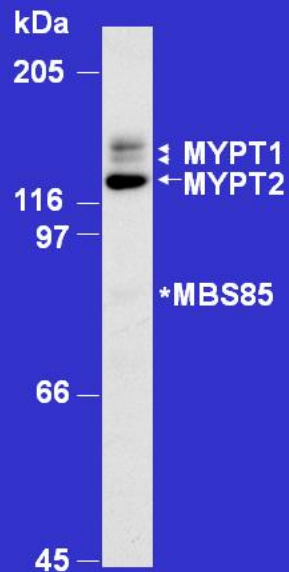




＜心筋におけるMYPTファミリーの局在＞

心筋にはMYPT2, MYPT1, MBS85の3種類のMYPTファミリーが存在しており、免疫電子顕微鏡で観察すると、A帯よりもむしろ、多くはZ帯に特異的に存在（黒矢頭印）している。